

## ΤΟ ΔΕΞΙ ΠΟΔΙ

Κάθε συγκεκριμένη περιοχή του δεξιού ποδιού είναι απευθείας συνδεδεμένη με ένα συγκεκριμένο τμήμα της δεξιάς πλευράς του σώματος.

Ευσταχιανή σάλπιγγα  
Παραθυρεοειδής

Αυτιά

Πνεύμονας

Ωμός

Ηλιακό πλέγμα

Συκώτι

Χοληδόχος κύστη

Εγκάριο κόλον

Ανερχόμενο κόλον

Βαλβίδα του ειλεού και του τυφλού εντέρου/  
σκωληκοειδής απόφυση  
Ιοχίο



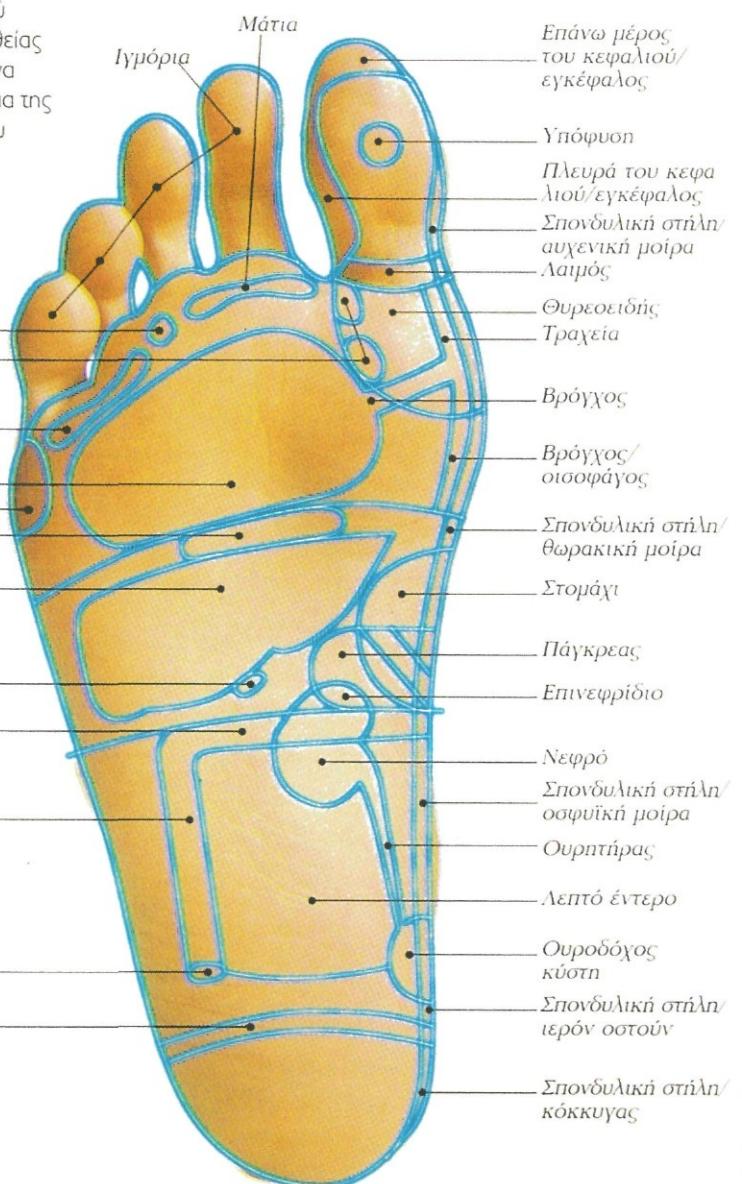

## ΤΟ ΑΡΙΣΤΕΡΟ ΠΟΔΙ

Κορυφή του κεφαλιού/εγκέφαλος

Υπόφυση

Πλευρά του κεφαλιού/εγκέφαλος

Σπονδυλική σπάλη/αυχενική μοίρα

Λαιμός

Θυρεοειδής

Τραχεία

Βρόγχος

Βρόγχος/οισοφάγος

Σπονδυλική σπάλη/θωρακική μοίρα

Στομάχι

Πάγκρεας

Επινεφρίδιο

Εγκάριο κόλον

Σπονδυλική σπάλη/οσφυϊκή μοίρα

Ουροπτήρας

Λεπτό έντερο

Ορθό έντερο

Ουροδόχος κύστη

Σπονδυλική σπάλη/ιερόν οστούν

Σπονδυλική σπάλη/κόκκυγας

Μάτια Ιγρόρια

Κάθε συγκεκριμένη περιοχή του αριστερού ποδιού είναι απευθείας συνδεδεμένη με ένα συγκεκριμένο τμήμα της αριστερής πλευράς του σώματος.

Ευσταχιανή σάλπιγγα

Παραθυρεοειδής

Αυτιά

Πνεύμονας

Ωρος

Καρδιά

Ηλιακό πλέγμα

Σπλήνα

Νεφρό

Μέση

Κατερχόμενο κόλον

Σιγμοειδές κόλον

Ιοχίο

## ΤΑ ΠΛΕΥΡΑ ΤΟΥ ΠΟΔΙΟΥ

Τα ανακλαστικά σημεία του αναπαραγωγικού συστήματος βρίσκονται κυρίως στα πλευρά των ποδιών και των αστραγάλων.



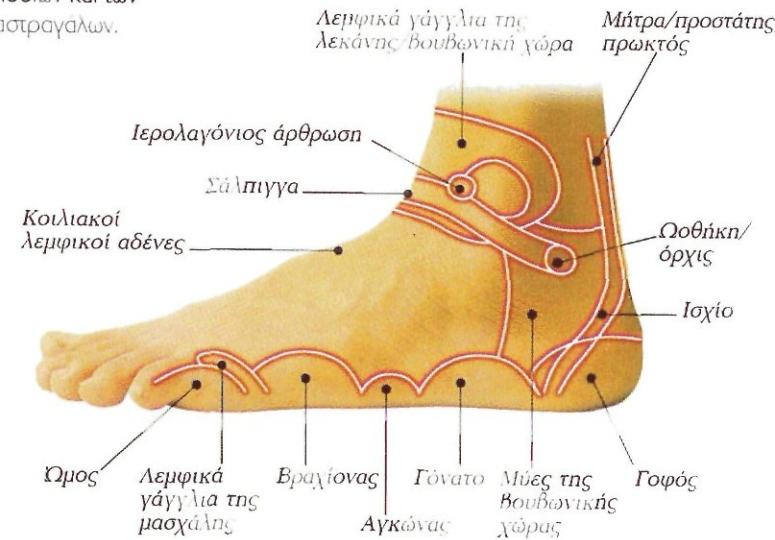

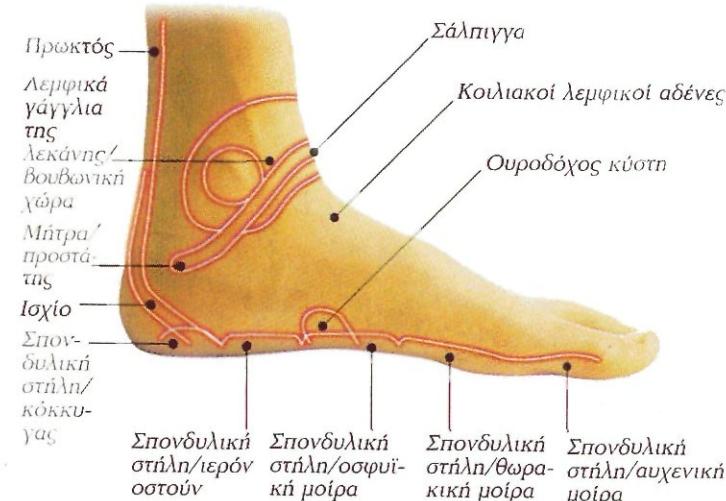

## ΤΟ ΑΝΩ ΜΕΡΟΣ ΤΩΝ ΠΟΔΙΩΝ

Τα ανακλαστικά σημεία του λεμφικού συστήματος είναι κυρίως τοποθετημένα στο άνω μέρος των ποδιών.

